Kennen Sie dieses Krankheitsbild?

Ein 43-jähriger Patient berichtet, dass er seit circa drei Monaten progredient „offene Stellen“ unter beiden Füßen bemerkt hat. Insbesondere der linke Fuß ist mittlerweile so schmerzhaft, dass er kaum noch laufen kann (Abb. 1). An Vorerkrankungen besteht lediglich eine medikamentös gut eingestellte arterielle Hypertonie. Ein Diabetes mellitus wurde zuletzt durch den Hausarzt ausgeschlossen. Die Wundbehandlung erfolgte mit Octenidin-Lösung und Schaumverbänden. Unter dieser Therapie wurden die Wunden größer und tiefer. Anamnestisch beschreibt der Patient, in den letzten Jahren generalisiert Juckreiz und gelegentlich Hautveränderungen bemerkt zu haben. Bei der körperlichen Untersuchung sieht man an der Volarseite des rechten Unterarms die in Abbildung 2 dargestellten Hautveränderungen.

J. Dissemond, Klinik und Poliklinik für Dermatologie, Venerologie und Allergologie, Universitätsklinikum Essen

Frage: Welche Diagnose würden Sie stellen?

Senden Sie Ihre Antwort auf einer Postkarte bis zum 06.03.2017 an:
Viavital Verlag GmbH
Stichwort „Quiz vasomed 1/2017“
Belfortstraße 9, 50668 Köln
oder Fax: 0221-988 301-05
oder E-Mail:
post@viavital-verlag.net

Gewinnen Sie ein Exemplar des Buches
Vaskuläre Interventionen
Ajay Chavan
Georg Thieme Verlag 2016
ISBN 978-3-13-153201-5
bis 09.02.2017 199,99 €, danach 249,99 €
Buch plus Online-Version in der eRef (Zugangscode im Buch)

Der Gewinner wird vom Verlag benachrichtigt.
Der Rechtsweg ist ausgeschlossen.
Die Auflösung wird in der nächsten Ausgabe veröffentlicht.
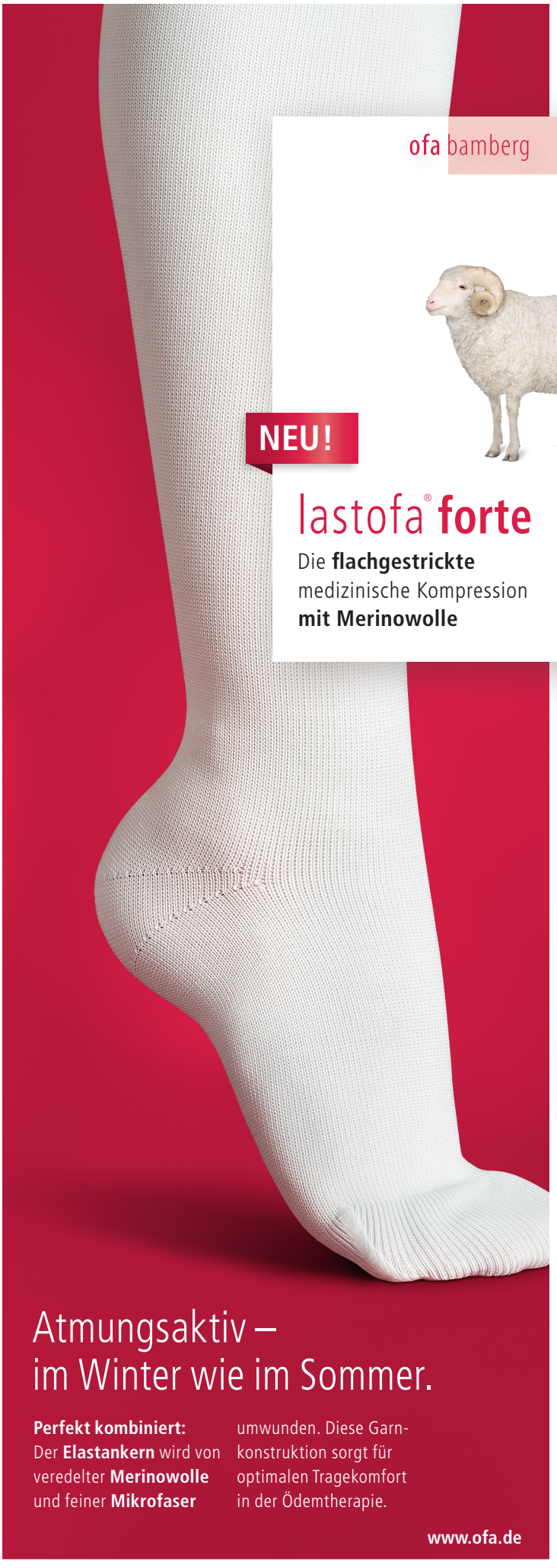
Die Auflösung aus vasomed 6/2016 finden Sie auf Seite 29.