

## Kennen Sie dieses Krankheitsbild?



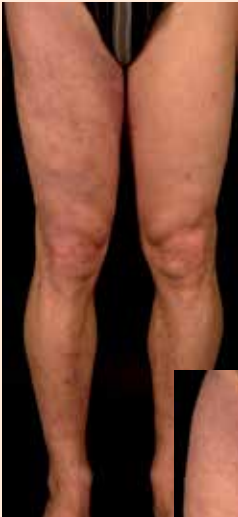

Abb. 1:  
rot-livide Verfärbung am Bein.

52-jähriger Mann mit seit einigen Monaten stetig zunehmender rot-livide Verfärbung vom rechten Knie bis zur rechten Flanke. Sichtbar waren konfluierende livid-rote Flecken mit konfettiartigen zentralen Ablassungen sowie eine flächige Induration im Unterhautgewebe, insbesondere in der Leistenregion. Beklagt wurden seitens des Patienten ein zunehmend straffes Gewebe und diffus wechselnde Gelenkbeschwerden an Hüfte, Knie und Schulter. Zeitweise konnte er nur verschwommen sehen. Als Nebendiagnosen bekannt waren ein Diabetes mellitus Typ I mit mäßiger Einstellung sowie eine arterielle Hypertonie und Hypercholesterinämie, die medikamentös behandelt wurden. Im Routinelabor zeigten sich keine wesentlichen Pathologika mit Ausnahme eines erhöhten HbA1c-Wertes und einer grenzwertigen glomerulären Filtrationsrate.

*S. Reich-Schupke, Stiftungsprofessur Phlebologie, Venenzentrum, Ruhr-Universität Bochum*

**Frage: Welche Diagnose würden Sie stellen?**

Senden Sie Ihre Antwort auf einer Postkarte bis zum 7. 1. 2018 an:

Viavital Verlag GmbH  
**Stichwort „Quiz vasomed 5/2017“**  
 Belfortstraße 9, 50668 Köln  
 oder Fax: 0221-988 301-05  
 oder E-Mail: post@viavital-verlag.net

Gewinnen Sie eines von drei Exemplaren des Buches

**Nichtinvasive physikalische Diagnostik in der Dermatologie**

J. Welzel, E. Sattler (Hrsg.)  
 Springer Verlag 2016  
 ISBN 978-3-662-46388-8, Preis: 49,99 €

Die Gewinner werden vom Verlag benachrichtigt. Der Rechtsweg ist ausgeschlossen.

**Die Auflösung aus vasomed 5/2017 finden Sie auf Seite 289.**



## Actico® UlcerSys **NEU** Kompression leicht gemacht.

Entdecken Sie das neue zweilagige medizinische Kompressionsstrumpfsystem, das

- mehr Therapiesicherheit bietet
- mehr Behandlungszeit einspart
- die Patienten-Compliance fördert
- mehr Flexibilität bedeutet\*

Fordern Sie noch heute Informationen an:

[www.lohmann-rauscher.de/  
KompressionLeichtGemacht](http://www.lohmann-rauscher.de/KompressionLeichtGemacht)



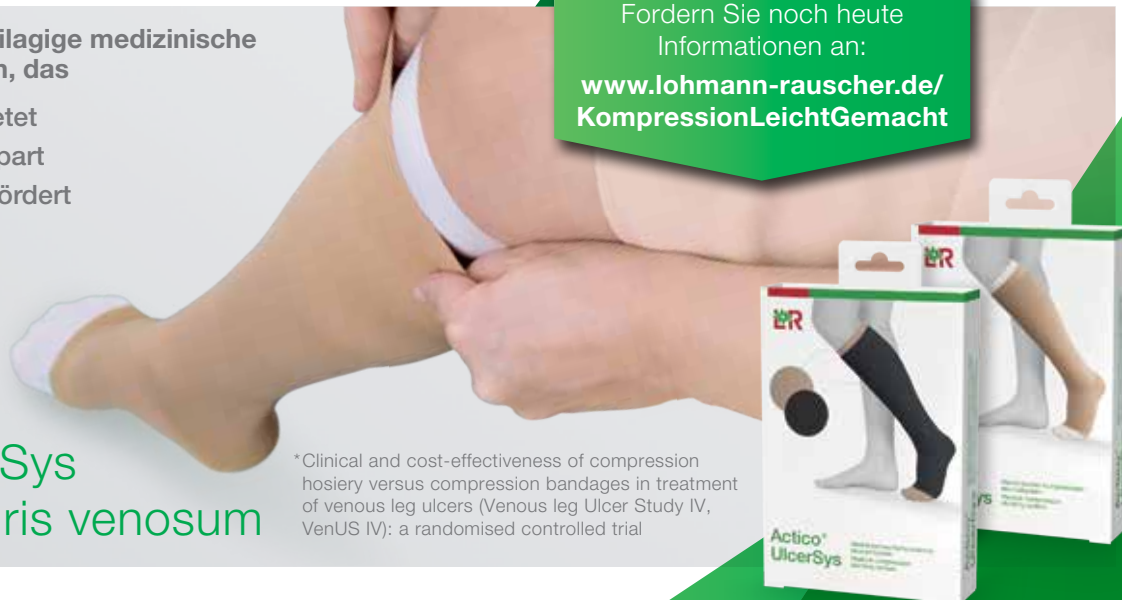

**Actico® UlcerSys**  
bei Ulcus cruris venosum

\*Clinical and cost-effectiveness of compression hosiery versus compression bandages in treatment of venous leg ulcers (Venous leg Ulcer Study IV, VenUS IV): a randomised controlled trial